

北區診斷組 5-6 雙月份學術研討會

活動日期：2020/06/23 星期二 18:30 ~ 20:30

主辦單位：台北榮民總醫院放射線部

活動地點：台北榮民總醫院中正樓 2 樓放射線部大會議室 (線上會議)

本次北區診斷組放射線醫學月會由台北榮民總醫院放射線部主辦，特別演講部分邀請到臺北榮民總醫院放射線部王甄醫師針對 Breast MRI screening 分享最新進展。

後半段的「Image interpretation」討論則由本部各放射線次專科精選具教育意義的經典個案，分別由各次專科團隊報告。歡迎放射線醫學同好以及住院醫師熱情參與。

現場：台北榮民總醫院中正樓二樓放射線部大會議室，以「大梅花座」入席 (附件一)

(防疫期間以線上直播為主會場，現場僅開放少量席次，若隨疫情變化有會議舉辦變革，以下方報名表單所載連絡方式再行通知)

※ 現場報名網址: <https://forms.gle/vv6uTzziFvidtivf6>

開放報名時間: 即日起至 6/14 (日) 23:59 截止

線上直播：使用 Cisco Webex 視訊會議軟體 (設定方式詳見附件二)

※ 放射線專科醫師教育積分線上登錄 <https://forms.gle/JEEhiYw8cn64HixaA>

會議開始前一小時開放填寫 (為防個資疑慮，僅填身分證號)

Time	Topic		Speaker	Moderator
18:30~19:00	Special Lecture: Introduction of breast MRI screening		王甄醫師	邱宏仁主任
Time	Topic	Speaker	Moderator	指導老師
19:00~20:30	Image Interpretation			
	Case 1: Neurology	林 侃醫師	吳嘉紘醫師	羅兆寶主任
	Case 2: Chest	黃科穎醫師	林洛伊醫師	翁敬堯醫師
	Case 3: Muscle-Skeleton	彭煥宇醫師	楊宗翰醫師	吳慶蘭醫師
	Case 4: Gastroenterology	吳欣蔚醫師	陳美辰醫師	邱乃祈醫師
	Case 5: Ultrasonography	薛富聲醫師	邱薰頡醫師	賴亦貞醫師
	Case 6: Genitourinary	邱晉裕醫師	吳佳諳醫師	沈書慧主任

(附件一：交通資訊與接駁服務)

捷運石牌站，於一號出口右轉石牌路二段，至中國信託銀行前，可搭乘本院接駁車或是公車(綜合市場站至榮總站)。接駁車與公車乘車地點請見下圖。接駁車每 15 ~ 20 分鐘一班車，到台北榮總中正樓下車。公車可搭乘 216 區、223、277、508、508 區、536、558、602、重慶幹線(原 601)。



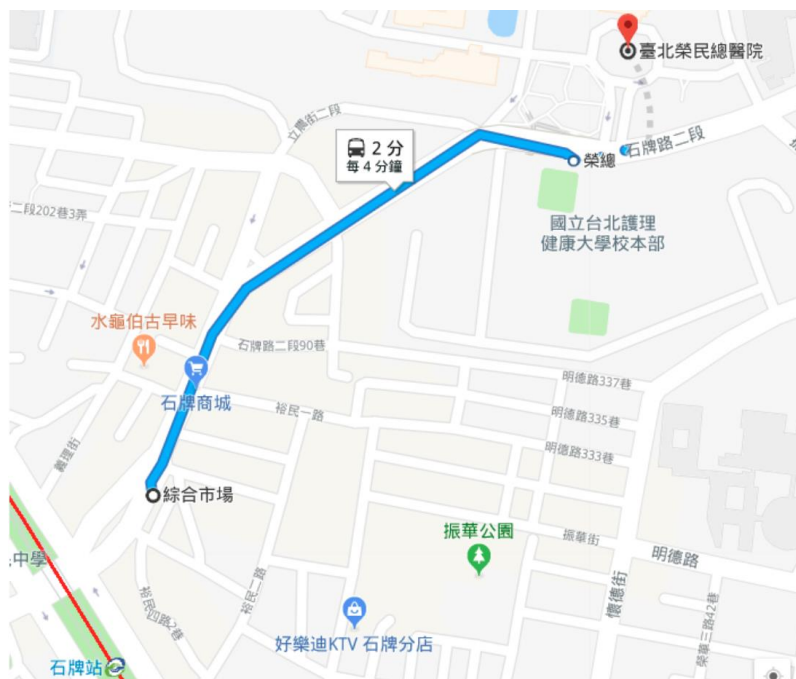

何謂大梅花座

(每行座位與座位間空兩格，行行間空一整行/跳行)



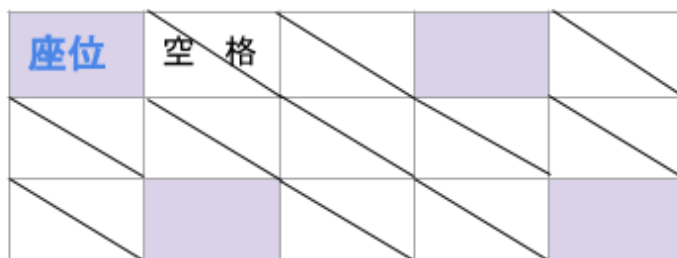

* 註: 空一格椅子或桌子(投影機下方)都視為空一格

* 大會議室以大梅花座入坐可提供 15 席次; 小會議室 8 席，現場共 23 席

(附件二、Cisco Webex 視訊會議軟體下載及設定)

(給位於遙遠地區但想參與會議、或是值班中無法前來朋友)

Cisco Webex 視訊會議軟體下載:

1. 請位於有網路的環境,並備有電腦、平板電腦或手機等可上網的裝置。
2. 電腦版可鍵入網址 <https://www.webex.com/downloads.html> 下載軟體；手機版可進入 App Store 或 Google play 搜尋" Cisco Webex Meetings" 下載軟體。

Cisco Webex 視訊會議軟體設定:

使用教學投影片: https://docs.google.com/presentation/d/15AumisQL6jlshe-mcuX6bvQpNRZfTnQBLLeVAI8Opi_Y/edit#slide=id.g82eea17d5c_1_67

1. 開啟軟體
2. 點選 " 加入會議 "
3. 輸入會議室 ID: 575-227-924
4. 點選 " 加入 " 即可進入會議室，開始會議。
5. 在每一個 presentation 後會有 Q&A 時間，此時歡迎在遠端的朋友於此時再將麥克風打開，參與提問或討論。

Case 1 Neurology:



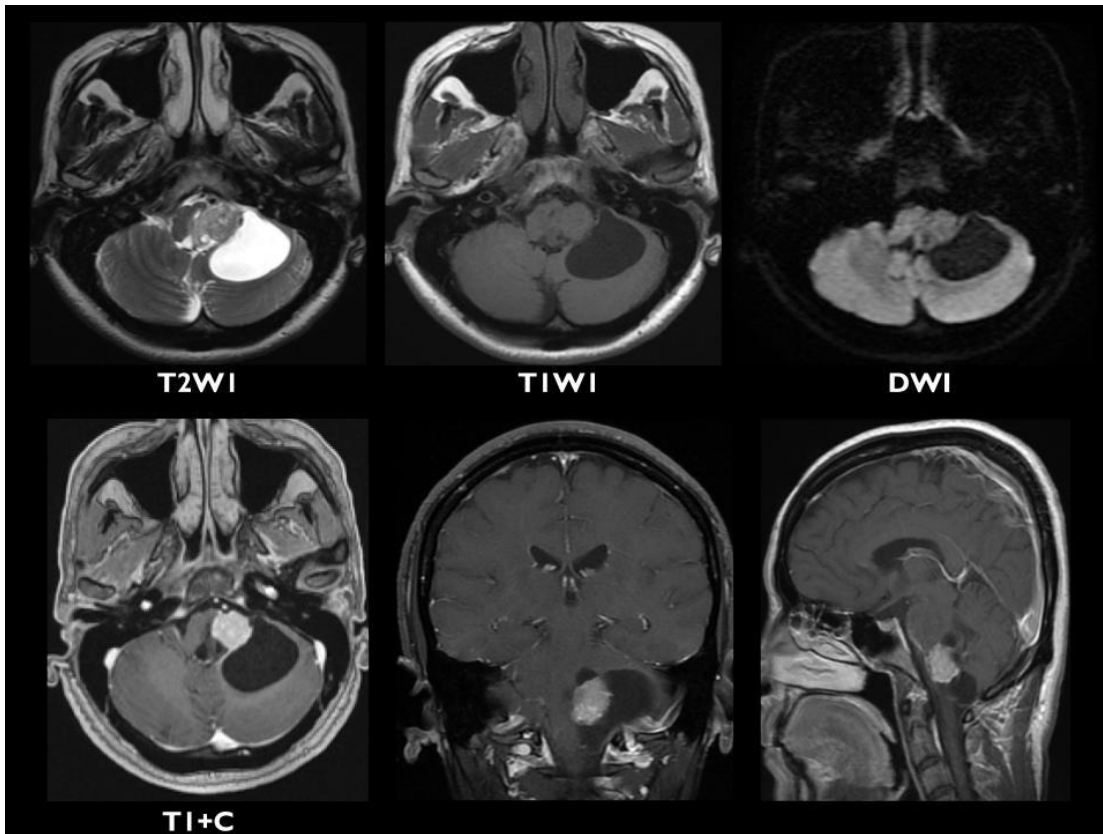

Case 2 Chest:



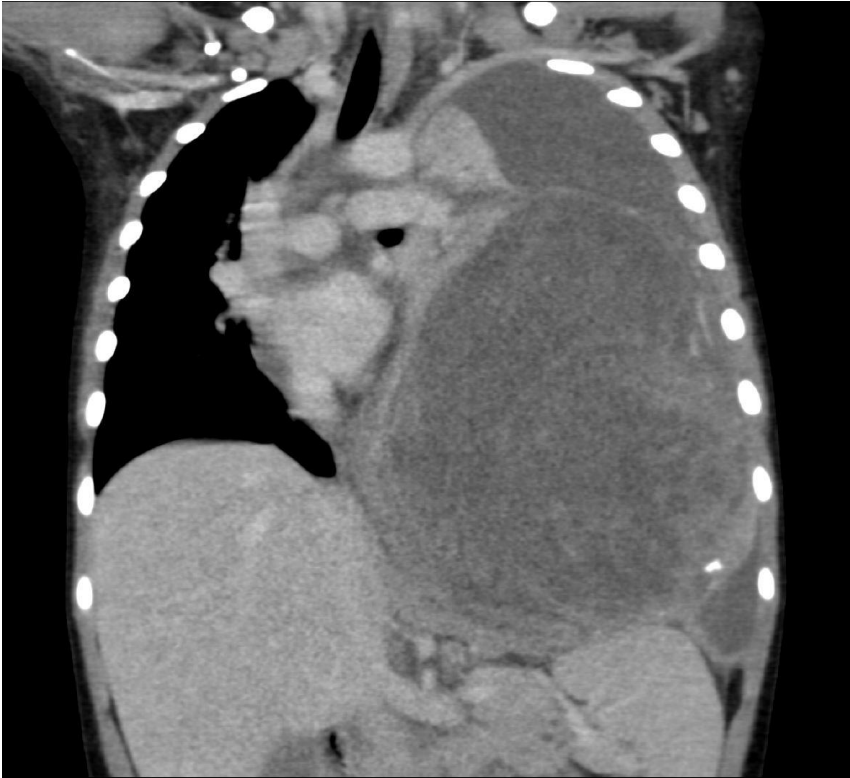

Case 3 Muscle-Skeleton:



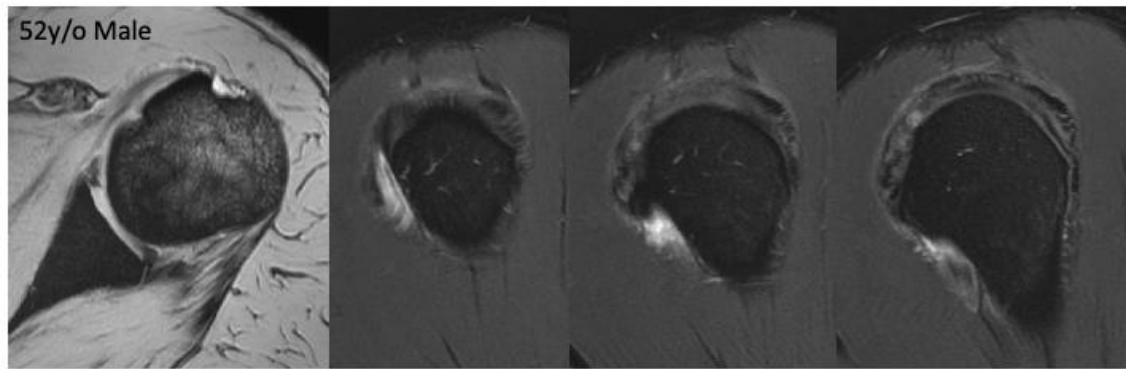

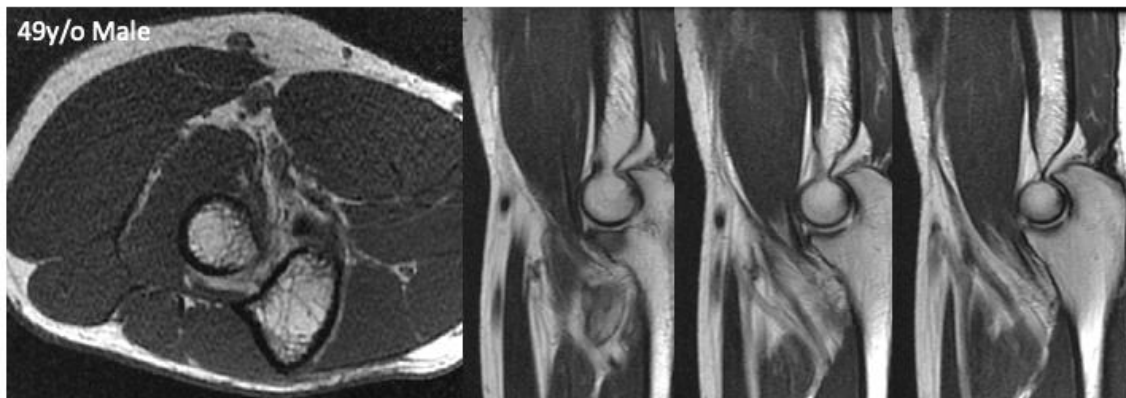

Case 4 Gastroenterology:

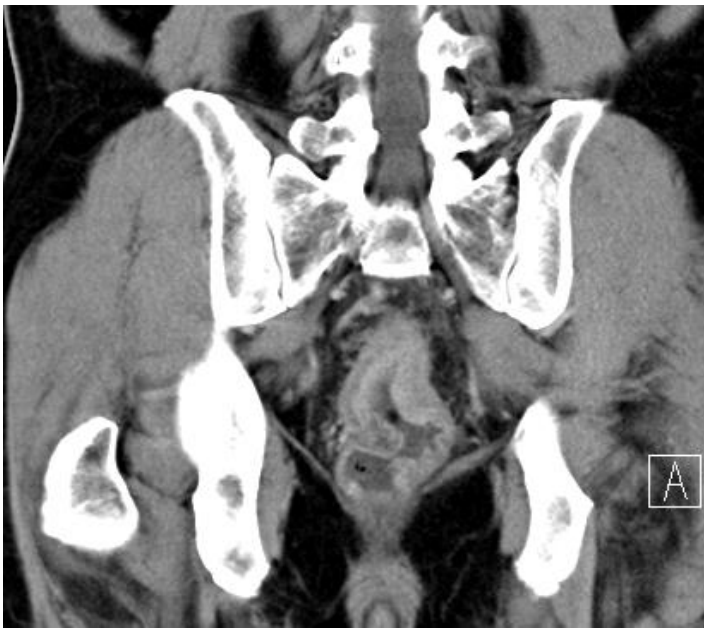

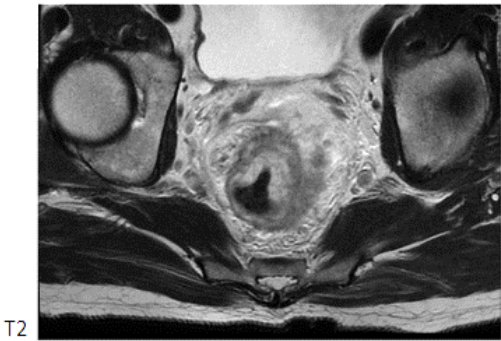

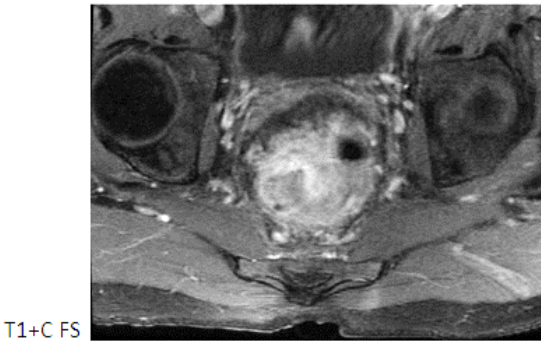

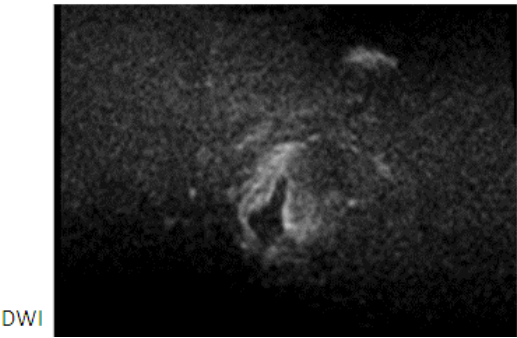

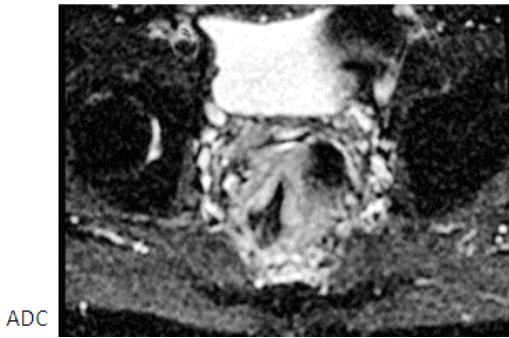

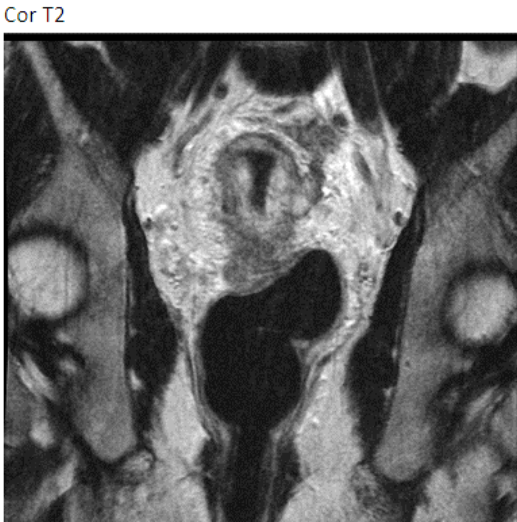

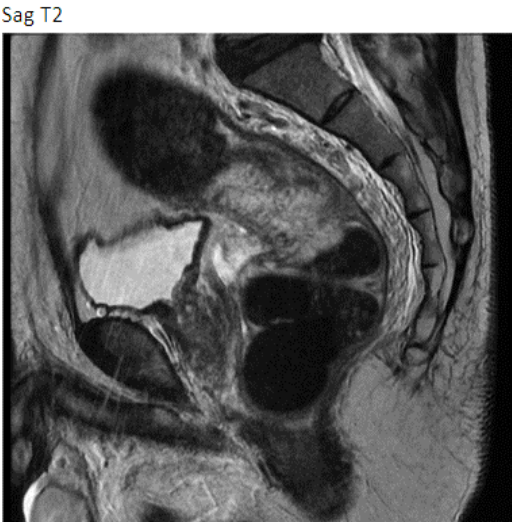

Case 5 Ultrasonography:



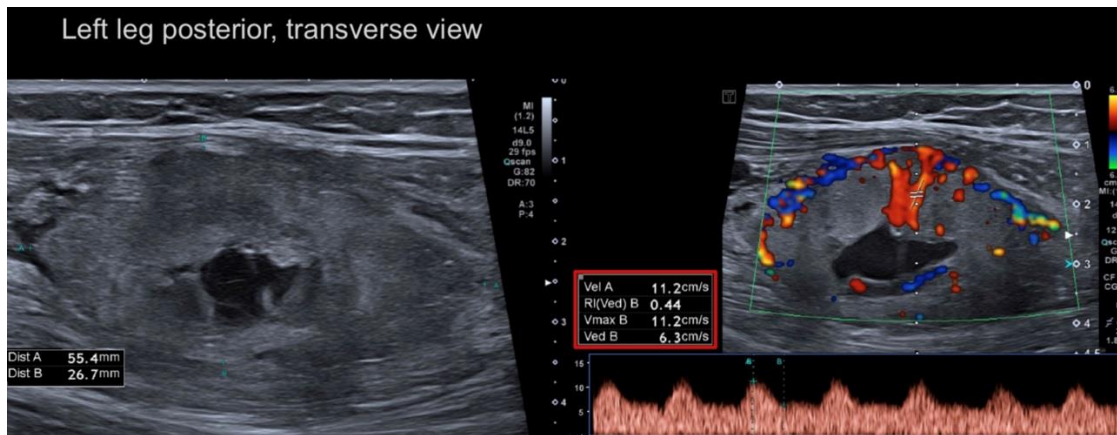

Case 6 Genitourinary:

Cor T2 FS



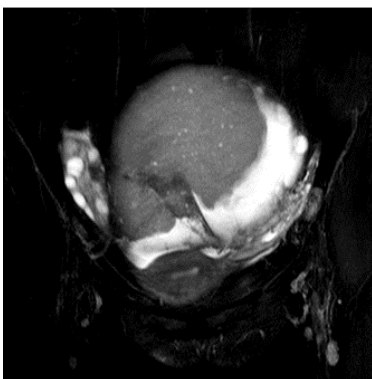

Cor T1



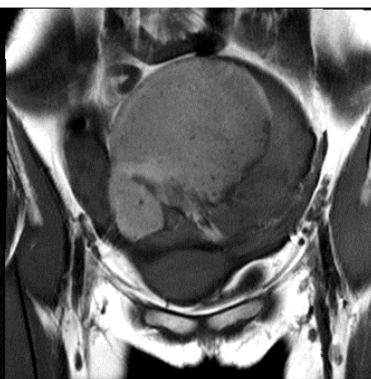

Cor T1 FS +Gd

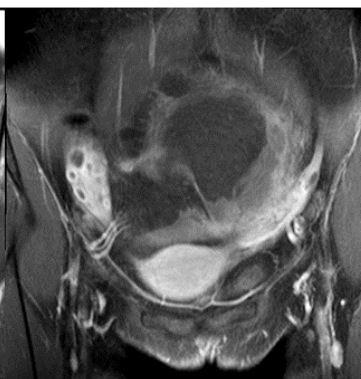

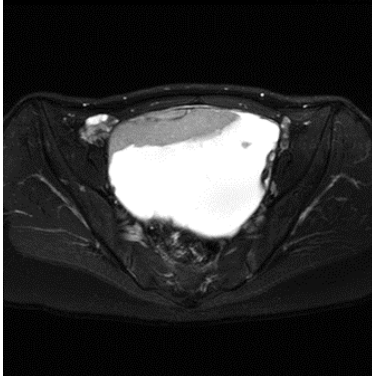

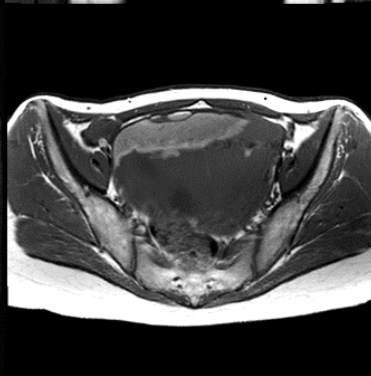

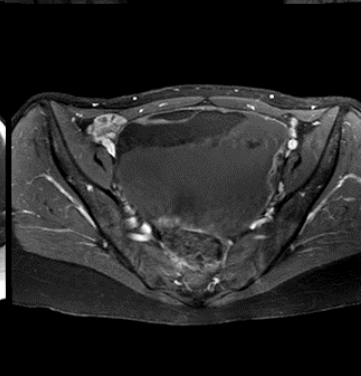

Axi T2 FS

Axi T1

Axi T1 FS +Gd

Cor T2 FS



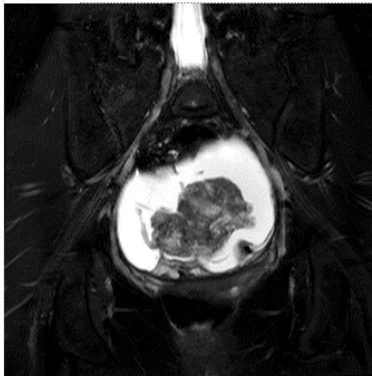

Cor T1



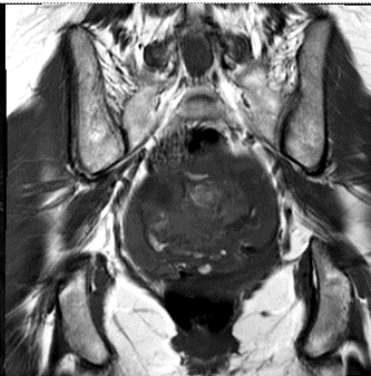

Cor T1 FS +Gd



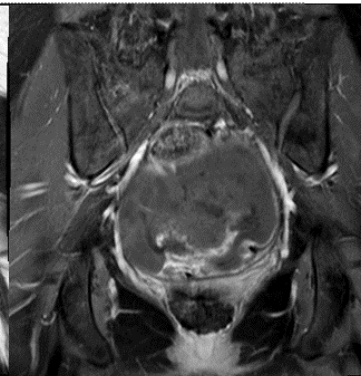

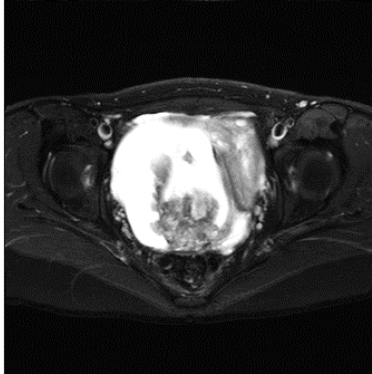

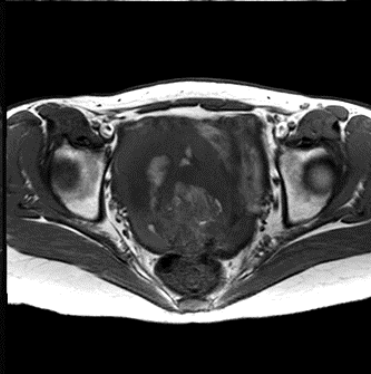

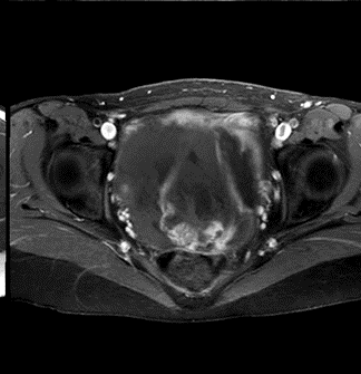

Axi T2 FS

Axi T1

Axi T1 FS +Gd